

Cornua Ammonis articulosa solida, eorumq; partes, ac varia fo-
liacea.

Spondylolithæ Cornuum Ammonis articulorum solidorum spinâ spi-
nâ acutâ.

Coniuncti.

Separati facies eorum internæ.

Facies anterior.

Facies posterior.



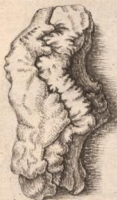

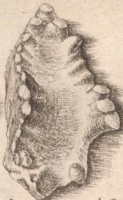

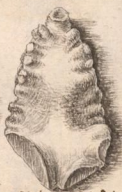

Spondylolithæ Cornuum Ammonis articulorum solidorum spinâ in-
ter duos sulcos eminente coracoidæ dicti.

Facies interna posterior cum pro-
cessu
breui

coracoidæ
ore.

Facies interna anterior.

